

Nombre del Prestador :	ROBLES MEDRANDA CARLOS ANTONIO
Seguro	INSTITUTO ECUATORIANO DE SEGURIDAD SOCIAL
Nombre del Paciente	LOOR BRAVO DENNY AMPARO
Cedula de identidad	1711556777
Historia Clínica	56777
Fecha de Ingreso	2025-10-30
Fecha de Egreso	2025-10-31
Procedimiento	ENDOSCOPIA DIGESTIVA ALTA + BIOPSIA, COLONOSCOPIA + BIOPSIA
Diagnostico	(K295) GASTRITIS CRONICA, NO ESPECIFICADA
PLANILLA DE CARGOS DEL PROVEEDOR(CONSULTA EXTERNA, HOSPITALIZACION Y EMERGENCIA)	

HONORARIOS MEDICOS								
Fecha	Codigo	Descripcion	Cantidad	Valor Unitario	Subtotal	10%	Iva	Total
2025-10-30	70200003	ENDOSCOPIA DIGESTIVA ALTA CON BIOPSIA	1	\$230,51	\$230,51	\$0,00	\$0,0000	\$230,51
2025-10-31	70200004	COLONOSCOPIA CON BIOPSIA	1	\$267,38	\$267,38	\$0,00	\$0,0000	\$267,38
Total			HONORARIOS MEDICOS					\$497,89

MEDICINAS - VALOR AL ORIGEN								
Fecha	Codigo	Descripcion	Cantidad	Valor Unitario	Subtotal	10%	Iva	Total
Total			MEDICINAS - VALOR AL ORIGEN					\$0,00

INSUMOS - VALOR AL ORIGEN								
Fecha	Codigo	Descripcion	Cantidad	Valor Unitario	Subtotal	10%	Iva	Total
Total			INSUMOS - VALOR AL ORIGEN					\$0,00

LABORATORIO								
Fecha	Codigo	Descripcion	Cantidad	Valor Unitario	Subtotal	10%	Iva	Total
Total			LABORATORIO					\$0,00

IMAGEN(*)								
Fecha	Codigo	Descripcion	Cantidad	Valor Unitario	Subtotal	10%	Iva	Total
Total			IMAGEN(*)					\$0,00

SERVICIOS INSTITUCIONALES								
Fecha	Codigo	Descripcion	Cantidad	Valor Unitario	Subtotal	10%	Iva	Total
Total			SERVICIOS INSTITUCIONALES					\$0,00

EQUIPOS ESPECIALES								
Fecha	Codigo	Descripcion	Cantidad	Valor Unitario	Subtotal	10%	Iva	Total
Total			EQUIPOS ESPECIALES					\$0,00
TOTAL LIQUIDACION								\$497,89



.....
DRA. AURA EDITH ZAMBRANO PAREDES
C.I. 0926862152
JEFE DE CONVENIOS PÚBLICOS
DR. CARLOS ANTONIO ROBLES MEDRANDA
PRESTADOR EXTERNO



No existen Registros

Consulta de datos

DATOS DEL BENEFICIARIO

Número de
Documento: *

0903955136

Fecha *

30/10/2025



Ingrese el
valor
mostrado en
la imagen:

OHQeKx

wtTer9

Buscar

RUC de empresa

Nombre del
Financiador

Identificación del
Beneficiario

Nombres del
Beneficiario

Apellidos del
Beneficiario

No existen registros



@Acess_Ec



Acess calidad salud

No existen Registros

SERVICIO GASTROENTEROLOGIA	Fecha de Elaboración:	2025-10-31
	Área-Proceso:	AUDITORIA MEDICA
INFORME TÉCNICO-MÉDICO PARA LA JUSTIFICACIÓN DE PRESTACIONES ADICIONALES A LAS AUTORIZADAS		Página: 1

DATOS GENERALES	
NOMBRES Y APELLIDOS DE PACIENTE:	DENNY AMPARO LOOR BRAVO
CÉDULA DE IDENTIDAD:	1711556777
CÓDIGO DE VALIDACIÓN QUE AUTORIZÓ PRESTACIÓN:	CPPSSG-03-08-2025-RPC-JKAS-34
FECHA DE INGRESO DEL PACIENTE:	2025-10-31
MÉDICO SOLICITANTE:	ROBLES MEDRANDA CARLOS ANTONIO
ESPECIALIDAD / SUBESPECIALIDAD:	GASTROENTEROLOGO

DIAGNÓSTICOS (CIE-10):	
DIAGNÓSTICO(S) QUE JUSTIFICARON EL CÓDIGO DE VALIDACIÓN:	K58 SINDROME DEL COLON IRRITABLE
DIGANÓSTICOS ACTUALES QUE JUSTIFICARÁN LA PRESTACIÓN ADICIONAL:	K58 SINDROME DEL COLON IRRITABLE

CUADRO CLÍNICO DEL PACIENTE QUE JUSTIFICARÁ PRESTACIÓN ADICIONAL	
PACIENTE FEMENINO DE 54 AÑOS DE EDAD , AMBULATORIO , ANTECEDENTE DE HISTERECTOMIA HACE 3 AÑOS, DESDE ENTONCES CUADRO DE ALTERACION EN EL PATRON EVACUATORIO , CONSTIPACION, DEPOSICIONES 2 VECES A LA SEMANA , BRISTOL 2-3 , NIEGA SANGRADO , NO MOCO , ADEMAS REFIERE DISTENSION ABDOMINAL , GASES, SENSACION DE LLENURA PRECOZ. NUNCA ESTUDIOS ENDOSCOPICOS PREVIOS APP: NO REFIERE APF: NO REFIERE APQX: HISTERECTOMIA HACE 3 AÑOS ALERGIAS: NO REFIERE LABORATORIOS DENTRO DE LIMITES NORMALES VALORACION CARDIOLOGICA OK Diagnostic: K58 SINDROME DEL COLON IRRITABLE Conclusion: -ILEOCOLONOSCOPIA NORMAL	

PROTOCOLOS UTILIZADOS QUE JUSTIFICAN LA PRESTACIÓN ADICIONAL REALIZADA:					
NO.	PROTOCOLOS	TIPO * (SELECCIONE CON UNA X)			OBERVACIONES
		NAC	INTERN.	MBE	
1	The role of early colonoscopy in patients presenting with acute lower gastrointestinal bleeding: a systematic review and meta-analysis.		X	X	https://www.ncbi.nlm.nih.gov/pubmed/29487627#
2	Guía de práctica clínica (GPC) para la detección temprana, diagnóstico, tratamiento, seguimiento y rehabilitación de pacientes con diagnóstico de cáncer de colon y recto		X		Sistema General de Seguridad Social en Salud – Colombia Guía Completa
3	GUÍA DE PRÁCTICA CLÍNICA – GPC DIAGNOSTICO Y TRATAMIENTO DE LA ENFERMEDAD POR REFLUJO GASTROESOFAGICO 2015		X		1. Vakil N, van Zanten SV, Kahrilas P, Dent J, Jones R. The Montreal definition and classification of gastroesophageal reflux disease: a global evidence-based consensus. Am J Gastroenterol 2006; 101: 1900-1920. 2. Peter J. Kahrilas, M.D. gastroesophageal reflux disease. N Engl J Med 2008 ; 359:1700-1707
4	The role of early colonoscopy in patients presenting with acute lower gastrointestinal bleeding: a systematic review and meta-analysis.		X	X	https://www.ncbi.nlm.nih.gov/pubmed/29487627#
*TIPO: NACIONALES (NAC), INTERNACIONALES (INTERN), BUENAS PRACTICAS MÉDICAS BASADAS EN MEDICNA BASADA EN EVIDENCIA (MBE)					

PROCEDIMIENTOS ADICIONALES AL AUTORIZADO QUE SERÁN JUSTIFICADOS CON ESTE INFORME:			
NO.	COD. TARIFARIO	DESCRIPCIÓN	
1	70200004	COLONOSCOPIA CON BIOPSIA	
Nota: Este informe no justifica la prescripción de medicamentos fuera del Cuadro Nacional de Medicamentos Básicos sin la autorización debida según la normativa legal vigente para el caso, Homologaciones de procedimientos y/o laboratorios no autorizadas por el Ministerio de Salud Pública, facturación indebida de acuerdo al Tarifario de Prestaciones de Salud pertinente y otras situaciones de igual similitud.			
	NOMBRE	CARGO/ESPECIALIDAD	FIRMA Y SELLO
Elaborado por:	ROBLES MEDRANDA CARLOS ANTONIO	GASTROENTEROLOGO	  Dr. ROBLES MEDRANDA CARLOS ANTONIO GASTROENTEROLOGO cedula No. 1307189140

CÉDULA DE IDENTIDAD   **REPÚBLICA DEL ECUADOR**
DIRECCIÓN GENERAL DE REGISTRO CIVIL, IDENTIFICACIÓN Y CEDULACIÓN
CONDICIÓN CIUDADANA



APELLIDOS
LOOR
BRAVO
NOMBRES
DENNY AMPARO
NACIONALIDAD
ECUATORIANA
FECHA DE NACIMIENTO
21 JUL 1971
LUGAR DE NACIMIENTO
MANABI CHONE
CHONE
FIRMA DEL TITULAR

SEXO
MUJER
AUTOIDENTIFICACIÓN
MESTIZO/A
FECHA DE VENCIMIENTO
14 JUL 2035
MAT/CAN
750890

NUL1711556777 **DENNY LOOR BRAVO**



APELLIDOS Y NOMBRES DEL PADRE
LOOR ANDRADE MAXIMO ELEODORO
APELLIDOS Y NOMBRES DE LA MADRE
BRAVO BRAVO ALIDA CAROLINA
ESTADO CIVIL
SOLTERO

CÓDIGO DACTILAR
E333312222
TIPO SANGRE B-

DONANTE
No donante

LUGAR Y FECHA DE EMISIÓN
DURAN 14 JUL 2025


DIRECTOR GENERAL



I<ECU1151121705<<<<<1711556777
7107218F3507142ECU<NO<DONANTE2
LOOR<BRAVO<<DENNY<AMPARO<<<<<



Instituto Ecuatoriano de Enfermedades Digestivas

Fecha: Guayaquil, 30 de Octubre del 2025

Nombre: DENNY AMPARO LOOR BRAVO

CI. 1711556777

Edad: 55 años

Alergia: NO

Rp:

Dra. Del Valle Zavala Raquel Salome

GASTROENTEROLOGA

C.I. 0916461221



Instituto Ecuatoriano de Enfermedades Digestivas

Fecha: Guayaquil, 30 de Octubre del 2025

Nombre: DENNY AMPARO LOOR BRAVO

CI. 1711556777

Edad: 55 años

Alergia: NO

Prescripción:

Citas médicas



042109180 - 0983753477 -0991051413/0986637750



Av. Abel R. Castillo S/N y Av. Juan Tanca Marengo,
Torre Médica I, mezanine 3, y Torre Medica II, piso 4,
consultorios 405 - 406, Ciudad del Sol(Omnihospital)

Medios Digitales



www.ieced.com.ec



@Ieced

Citas médicas



042109180 - 0983753477 -0991051413/0986637750



Av. Abel R. Castillo S/N y Av. Juan Tanca Marengo,
Torre Médica I, mezanine 3, y Torre Medica II, piso 4,
consultorios 405 - 406, Ciudad del Sol(Omnihospital)

Medios Digitales



www.ieced.com.ec



@Ieced

A. DATOS DEL ESTABLECIMIENTO Y USUARIO / PACIENTE										
INSTITUCION DEL SISTEMA	UNICODIGO	ESTABLECIMIENTO DE SALUD	NÚMERO DE HISTORIA CLÍNICA ÚNICA		NÚMERO DE ARCHIVO					
IESS	26699	DR. CARLOS ANTONIO ROBLES MEDRANDA	1711556777							
PRIMER APELLIDO		SEGUNDO APELLIDO	PRIMER NOMBRE	SEGUNDO NOMBRE	SEXO	EDAD	CONDICIÓN EDAD (MARCAR)			
LOOR		BRAVO	DENNY	AMPARO	Femenino	55	H	D	M	A
										x

B. DIAGNÓSTICOS			CIE
Post Operatorio:	1	SINDROME DEL COLON IRRITABLE	K58

C. PROCEDIMIENTO		Electiva	X	Emergencia		Urgencia	
Proyectado:	SINDROME DEL COLON IRRITABLE						
Realizado:	SINDROME DEL COLON IRRITABLE						

D. INTEGRANTES DEL EQUIPO QUIRÚRGICO			
Cirujano 1:	Dr. ROBLES MEDRANDA CARLOS ANTONIO	Instrumentista:	
Cirujano 2:		Circulante:	
Primer Ayudante:	Dr(a). DEL VALLE ZAVALA RAQUEL SALOME	Anestesiologo/a:	Dr(a). ARRIETA BRICEÑO ANGELICA MARIA
Segundo Ayudante:		Ayudante Anestesia:	
Tercer Ayudante:		Otros:	

E. TIPO ANESTESIA		General		Regional		Sedación	X	Otros	
-------------------	--	---------	--	----------	--	----------	---	-------	--

F. TIEMPOS QUIRÚRGICOS					
FECHA DE OPERACIÓN	DIA	MES	AÑO	HORA DE INICIO	HORA DE TERMINACION
	31	10	2025	08:00:00	08:30:00
Dieresis:					
Exposición y Exploración:					
Hallazgos Quirúrgicos:					
-ILEOCOLONOSCOPIA NORMAL					
Procedimiento Quirúrgico:					

BAJO ANESTESIA , CON TÈCNICA DE INMERSION EN CLORURO DE SODIO (USANDO 1000 cc APROX), SE INTRODUCE VIDEOCOLONOSCOPIO ACOPLADO ALCAP REVEAL 12.4 MM DESCARTABLE Y A SU VEZ ACOPLADO A KIT DE PROCESADORA POR VIA RECTAL HASTA ILEON DISTAL QUE ENDOSCOPICAMENTE ES NORMAL. VALVULA ILEOCECAL Y CIEGO NORMALES, COLON ASCENDENTE NORMAL, COLON TRANSVERSO NORMAL, COLON DESCENDENTE NORMAL, COLON SIGMOIDES NORMAL. RECTO NORMAL. CON Pinza de Biopsia Estandar 2.3mm, Long 2300, S/ Aguja canal de trabajo 2.8 . Estéril. Descartable SE TOMAN BIOPSIAS DE COLON PARA DESCARTAR PROCESOS INFLAMATORIOS MICROSCOPICOS.

G. COMPLICACIONES DEL PROCEDIMIENTO QUIRÚRGICO

NO

Pérdida Sanguínea total: ml Muestra:

Descripción:

H. EXÁMENES HISTOPATOLÓGICOS

Transquirúrgico:

Biopsia por congelación: SI NO Resultado:

Patólogo que reporta:

Histopatológico: SI NO Muestra:

I. DIAGRAMA DEL PROCEDIMIENTO

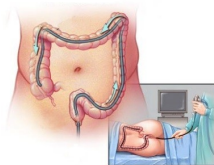

J. DATOS DEL PROFESIONAL RESPONSABLE

NOMBRE Y APELLIDOS	ESPECIALIDAD	FIRMA	SELLO Y NÚMERO DE DOCUMENTO DE IDENTIFICACIÓN
Dr. ROBLES MEDRANDA CARLOS ANTONIO	GASTROENTEROLOGO		Dr. ROBLES MEDRANDA CARLOS ANTONIO GASTROENTEROLOGO cedula No. 1307189140

L. TECNICAS ESPECIALES																	
HEMODILUCIÓN			AUTOTRANSFUSIÓN			HIPOTENSIÓN			HIPOTERMIA			CIRCULACIÓN EXTRACOPÓREA					
M. MANTENIMIENTO TEMPERATURA CORPORAL																	
MANTA TERMICA			X	CALENTAMIENTO DE FLUIDOS				OTROS									
N. INCIDENTES																	
ACTIVIDAD ELÉCTRICA SIN PULSO						ARRITMIA						ASISTOLIA			TRMBOEMBOLIA		
HIPERTERMIA MALIGNA						ANAFILAXIA						ISQUEMIA MIOCÁRDICA			NEUMOTÓRAX		
BRONCOESPASMO						DESPERTAR PROLONGADO						EMBOLIA AÉREA VENOSA			LARINGOESPASMO		
DIFICULTAD DE LA TÉCNICA						OTROS											
O. RESULTADO DE EXÁMENES DE LABORATORIO																	
HORA	pH	PO2	PCO2	HCO3	EB	SAT. O2	LACTATO	GLUCOSA	Na	K	Cl	HCTO	HB	OTRO			
1																	
2																	
3																	
4																	
5																	
6																	
7																	
8																	
9																	
10																	
P. OBSERVACIONES																	
PACIENTE PASA A SALA DE RECUPERACIÓN EN CONDICIONES ESTABLES																	
Q. CONDICIONES DE EGRESO																	
CONDICIONES AL SALIR		EXTUBADO	X	CONDUCTIDO A		UNIDAD DE CUIDADOS POST ANESTÉSICO	X	UNIDAD DE CUIDADOS INTENSIVOS		CRÍTICOS DE EMERGENCIA		MORGUE					
		INTUBADO															
CONSTANTES VITALES DE ENTREGA		TA	108/70mmhg	FC	75	FR	14	SAT.O2		99	T°	37					
R. DATOS DEL PROFESIONAL RESPONSABLE																	
HORA	08:30:00	NOMBRE Y APELLIDO DEL PROFESIONAL			ARRIETA BRICEÑO ANGELICA MARIA			FIRMA	<i>Angelica H. Arrieta B.</i>			SELLO Y CÓDIGO	Dra. ARRIETA BRICEÑO ANGELICA MARIA ANESTESIOLOGIA Cedula No. 1759345422				

Paciente:	LOOR BRAVO DENNY AMPARO	Edad:	55 años	Identificacion:	1711556777
Procedimiento:	COLONOSCOPIA + BIOPSIA				
Referido por:	AESMED	Fecha:	30/10/2025		



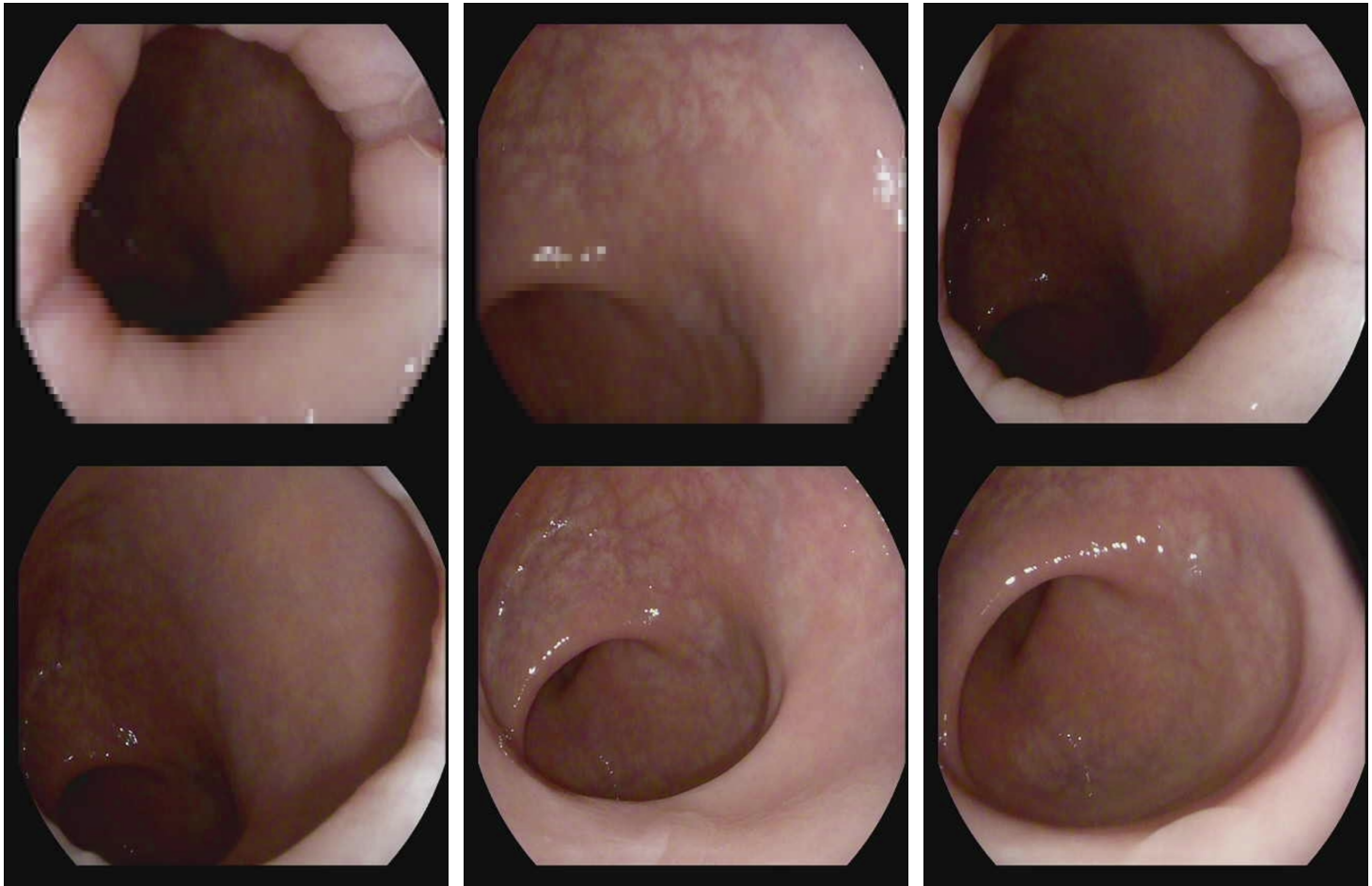

Hallazgos

BAJO ANESTESIA SE INTRODUCE VIDEOENDOSCOPIO POR VIA ORAL. EL ESOFAGO ESTA NORMAL. EL CAMBIO MUCOSO SE SITUA A LOS 37 CMS DE LOS INCISIVOS Y EL HIATO A 40 CM, ADEMAS SE OBSERVA ISLOTES DE MUCOSA ECTOPICA POR ENCIMA DE LA UNION GASTROESOFAGICA . EL ESTOMAGO MUESTRA EL TECHO NORMAL. EL CUERPO Y EL ANTRO PRESENTA ERITEMA DIFUSO. EL BULBO ESTA NORMAL. LA SEGUNDA PORCION SIN LESIONES. SE TOMA BIOPSIA CON PINZA DESCARTABLE DE ANTRO (2) Y CUERPO (2).

Conclusiones

- HERNIA HIATAL POR DESLIZAMIENTO
- ISLOTE DE MUCOSA ECTOPICA EN ESOFAGO DISTAL
- PANGASTROPATIA ERITEMATOSA MODERADA

Dr. Carlos Antonio Robles Medranda
GASTROENTEROLOGO
C.I 1307189140

CARLOS ANTONIO ROBLES MEDRANDA

INSTITUCION DEL SISTEMA

UNICODIGO

ESTABLECIMIENTO DE SALUD

NÚMERO DE HISTORIA CLÍNICA ÚNICA

NÚMERO DE ARCHIVO

IESS

26699

DR. CARLOS ANTONIO ROBLES MEDRANDA

1711556777

PRIMER APELLIDO

SEGUNDO APELLIDO

PRIMER NOMBRE

SEGUNDO NOMBRE

FECHA DE NACIMIENTO

SEXO

EDAD

CONDICIÓN EDAD (MARCAR)

LOOR

BRAVO

DENNY

AMPARO

1971-07-21

Femenino

55

H

D

M

A

SERVICIO

ESPECIALIDAD

PRIORIDAD

HORA DE TOMA

FECHA DE TOMA

EMERGENCIA

CONSULTA EXTERNA

HOSPITALIZACIÓN

GASTROENTEROLOGO

URGENTE

RUTINA

X

31/10/2025

HISTOPATOLOGÍA

CITOLOGÍA

REVISIÓN DE LAMINILLAS

TRANSOPERATORIO

OTROS TIPO DE ESTUDIO:

X

DESCRIPCIÓN

Se toma biopsia de ANTRO, CUERPO, COLON

CUADRO CLÍNICO

PACIENTE FEMENINO DE 54 AÑOS DE EDAD , AMBULATORIO , ANTECEDENTE DE HISTERECTOMIA HACE 3 AÑOS, DESDE ENTONCES CUADRO DE ALTERACION EN EL PATRON EVACUATORIO , CONSTIPACION, DEPOSICIONES 2 VECES A LA SEMANA , BRISTOL 2-3 , NIEGA SANGRADO , NO MOCO , ADEMÁS REFIERE DISTENSION ABDOMINAL , GASES, SENSACION DE LLENURA PRECOZ. NUNCA ESTUDIOS ENDOSCÓPICOS PREVIOS

APP: NO REFIERE

APF: NO REFIERE

APQX: HISTERECTOMIA HACE 3 AÑOS

ALERGIAS: NO REFIERE

LABO Y CARDIO OK

RESULTADOS DE LABORATORIO

DATOS DE IMAGEN

TRATAMIENTO

PROCEDIMIENTO REALIZADO PARA OBTENCIÓN MUESTRA

COLONOSCOPIA + BIOPSIA

E. DIAGNOSTICOS

PRE=PRESUMTIVO
DEF=DEFINITIVO

CIE

PRE

DEF

F. MUESTRA O PIEZA / NÚMERO

DESCRIBIR EL ORIGEN Y NÚMERO DE MUESTRAS ENVIADAS

1.

SINDROME DEL COLON IRRITABLE

K58

X

ANTRO

2.

CUERPO

3.

COLON

4.

5.

MATERIAL

ANTICONCEPCIÓN

TERAPIA HORMONAL

EDAD DE:

PARIDAD

FECHAS

ENDOCERVIX

EXOCERVIX

VAGINAL

ENDOMETRIAL

OTROS

NINGUNA

HORMONAL

DIU

LIGADURA

OTRO

MENARQUIA

MENOPAUSIA

INICIO DE RELACIONES SEXUALES

GESTACIONES

PARTOS

ABORTOS

CESÁREAS

ÚLTIMA MENSTRUACIÓN

ÚLTIMO PARTO

ÚLTIMA CITOLOGÍA

DESCRIPCIÓN MACROSCÓPICA

DIAGNÓSTICO DE ÚLTIMA CITOLOGÍA:

H. BIOLOGÍA MOLECULAR Y GENÉTICA

FECHA (aaaa-mm-dd)

HORA DE SOLICITUD (hh:mm)

PRIMER NOMBRE

PRIMER APELLIDO

SEGUNDO APELLIDO

2025-10-31

09:39:34

RAQUEL

DEL VALLE

ZAVALA

NÚMERO DE DOCUMENTO DE IDENTIFICACIÓN

FIRMA

SELLO

0916461221



Dr(a). DEL VALLE ZAVALA RAQUEL SALOME

GASTROENTEROLOGO

MSP No. 0916461221

FECHA DE RECEPCIÓN (aaaa-mm-dd)

HORA DE RECEPCIÓN (hh:mm)

NOMBRE Y APELLIDO DE LA PERSONA QUIEN ENTREGA LA MUESTRA

NOMBRE Y APELLIDO DE LA PERSONA QUIEN RECIBE LA MUESTRA

CÓDIGO INTERNO DE MUESTRA

A. DATOS DEL ESTABLECIMIENTO Y USUARIO / PACIENTE

INSTITUCION DEL SISTEMA	UNICODIGO	ESTABLECIMIENTO DE SALUD		NÚMERO DE HISTORIA CLÍNICA ÚNICA			NÚMERO DE ARCHIVO			
IESS	26699	DR. CARLOS ANTONIO ROBLES MEDRANDA		1711556777						
PRIMER APELLIDO		SEGUNDO APELLIDO	PRIMER NOMBRE	SEGUNDO NOMBRE	SEXO	EDAD	CONDICIÓN EDAD (MARCAR)			
							H	D	M	A
LOOR		BRAVO	DENNY	AMPARO	Femenino	55		21	07	1971

B. DATOS DEL SERVICIO

ESTABLECIMIENTO DE SALUD SOLICITANTE	PROFESIONAL SOLICITANTE	ESPECIALIDAD	CÓDIGO INTERNO DE MUESTRA DE ANATOMÍA PATOLÓGICA
ROBLES MEDRANDA CARLOS ANTONIO	ROBLES MEDRANDA CARLOS ANTONIO	GASTROENTEROLOGO	13387

C. DESCRIPCIÓN MACROSCÓPICA

ANTRO. SE RECIBE 1 FRAGMENTO DE 0.5CM, BLANQUECINO BLANDO. SE PROCESA TODO EN UN CASETE.

NOMBRE DEL PROFESIONAL RESPONSABLE DE LA MACROSCOPIA	DAYSÍ . PERON ORTIZ
--	---------------------

C. DESCRIPCIÓN MICROSCÓPICA

CORTES HISTOLOGICOS DE ANTRO MUESTRAN LEVE INFLAMACION CRONICA FOCAL EN LAMINA PROPIA SUPERFICIAL, LEVE EDEMA Y CONGESTION DE VASOS CAPILARES MUCOSOS. NO COLONIZACION DE BACIOS HPYLORI EN ESTA MUESTRA.

NOMBRE DEL PROFESIONAL RESPONSABLE DE LA MICROSCOPIA	DAYSÍ . PERON ORTIZ
--	---------------------

E. INFORME DE CITOLOGÍA VAGINAL

CLASIFICACIÓN BETHESDA			NORMAL			LIE BAJO			LIE ALTO			CA						
MUESTRA INADECUADA			HONGOS			ERITROCITOS			FLORA BACTERIANA			HISTIOCITOS			NÚMERO DE MUESTRA		FECHA DE PROCESO	
OBSERVACIONES																		

F. DIAGNÓSTICO

- GASTRITIS CRONICA ANTRAL LEVE INACTIVA. - NO ATROFIA GLANDULAR. - NO METAPLASIA INTESTINAL. - HP NEGATIVO.

G. RECOMENDACIONES

H. DATOS DEL PROFESIONAL RESPONSABLE

FECHA (aaaa-mm-dd)	HORA (hh:mm)	PRIMER NOMBRE	PRIMER APELLIDO	SEGUNDO APELLIDO
2025-11-11		DAYSÍ	PERON	ORTIZ
NÚMERO DE DOCUMENTO DE IDENTIFICACIÓN		FIRMA		SELLO
0959841974				 Daysi Perón Ortiz ANATOMOPATOLOGO C.I 0959841974

A. DATOS DEL ESTABLECIMIENTO Y USUARIO / PACIENTE

INSTITUCION DEL SISTEMA	UNICODIGO	ESTABLECIMIENTO DE SALUD	NÚMERO DE HISTORIA CLÍNICA ÚNICA				NÚMERO DE ARCHIVO			
IESS	26699	DR. CARLOS ANTONIO ROBLES MEDRANDA	1711556777							
PRIMER APELLIDO		SEGUNDO APELLIDO	PRIMER NOMBRE	SEGUNDO NOMBRE	SEXO	EDAD	CONDICIÓN EDAD (MARCAR)			
							H	D	M	A
LOOR		BRAVO	DENNY	AMPARO	Femenino	55		21	07	1971

B. DATOS DEL SERVICIO

ESTABLECIMIENTO DE SALUD SOLICITANTE	PROFESIONAL SOLICITANTE	ESPECIALIDAD	CÓDIGO INTERNO DE MUESTRA DE ANATOMÍA PATOLÓGICA
ROBLES MEDRANDA CARLOS ANTONIO	ROBLES MEDRANDA CARLOS ANTONIO	GASTROENTEROLOGO	13388

C. DESCRIPCIÓN MACROSCÓPICA

CUERPO. SE RECIBE 1 FRAGMENTO DE 0.3CM, BLANQUECINO BLANDO. SE PROCESA TODO EN UN CASETE.

NOMBRE DEL PROFESIONAL RESPONSABLE DE LA MACROSCOPIA	DAYSÍ . PERON ORTIZ
--	---------------------

C. DESCRIPCIÓN MICROSCÓPICA

MUCOSA OXINTICA SE OBSERVA CON EROSION SUPERFICIAL ACOMPAÑADO EN LAMINA PROPIA DE LEVE INFLAMACION CRONICA CON ESCASA ACTIVIDAD INFLAMATORIA, LEVE EDEMA Y CONGESTION DE VASOS CAPILARES MUCOSOS. NO COLONIZACION DE BACILOS HPYLORI EN ESTA MUESTRA.

NOMBRE DEL PROFESIONAL RESPONSABLE DE LA MICROSCOPIA	DAYSÍ . PERON ORTIZ
--	---------------------

E. INFORME DE CITOLOGÍA VAGINAL

CLASIFICACIÓN BETHESDA			NORMAL			LIE BAJO			LIE ALTO			CA						
MUESTRA INADECUADA			HONGOS			ERITROCITOS			FLORA BACTERIANA			HISTIOCITOS			NÚMERO DE MUESTRA		FECHA DE PROCESO	
OBSERVACIONES																		

F. DIAGNÓSTICO

- GASTRITIS CRONICA CORPORAL EROSIVA LEVE INACTIVA. - NO ATROFIA GLANDULAR. - NO METAPLASIA INTESTINAL. - HP NEGATIVO.

G. RECOMENDACIONES

H. DATOS DEL PROFESIONAL RESPONSABLE

FECHA (aaaa-mm-dd)	HORA (hh:mm)	PRIMER NOMBRE	PRIMER APELLIDO	SEGUNDO APELLIDO
2025-11-11		DAYSÍ	PERON	ORTIZ
NÚMERO DE DOCUMENTO DE IDENTIFICACIÓN	FIRMA	SELLO		
0959841974		 Daysi Perón Ortiz ANATOMOPATOLOGO C.I 0959841974		

A. DATOS DEL ESTABLECIMIENTO Y USUARIO / PACIENTE									
INSTITUCION DEL SISTEMA	UNICODIGO	ESTABLECIMIENTO DE SALUD	NÚMERO DE HISTORIA CLÍNICA ÚNICA	NÚMERO DE ARCHIVO					
IESS	26699	DR. CARLOS ANTONIO ROBLES MEDRANDA	1711556777						
PRIMER APELLIDO	SEGUNDO APELLIDO	PRIMER NOMBRE	SEGUNDO NOMBRE	SEXO	EDAD	CONDICIÓN EDAD (MARCAR)			
LOOR	BRAVO	DENNY	AMPARO	Femenino	55	H	D	M	A
							21	07	1971

B. DATOS DEL SERVICIO			
ESTABLECIMIENTO DE SALUD SOLICITANTE	PROFESIONAL SOLICITANTE	ESPECIALIDAD	CÓDIGO INTERNO DE MUESTRA DE ANATOMÍA PATOLÓGICA
ROBLES MEDRANDA CARLOS ANTONIO	ROBLES MEDRANDA CARLOS ANTONIO	GASTROENTEROLOGO	13389

C. DESCRIPCIÓN MACROSCÓPICA	
COLON. SE RECIBEN 3 FRAGMENTOS QUE MIDEN ENTRE 0.1 Y 0.3CM, BLANQUECINOS BLANDOS. SE PROCESA TODO EN UN CASETE.	
NOMBRE DEL PROFESIONAL RESPONSABLE DE LA MACROSCOPIA	DAYSÍ . PERON ORTIZ

C. DESCRIPCIÓN MICROSCÓPICA	
CORTES HISTOLOGICOS DE MUCOSA COLONICA MUESTRA GLANDULAS DE ARQUITECTURA UNIFORME DISPUESTO EN LAMINA PROPIA NORMAL.	
NOMBRE DEL PROFESIONAL RESPONSABLE DE LA MICROSCOPIA	DAYSÍ . PERON ORTIZ

E. INFORME DE CITOLOGÍA VAGINAL									
CLASIFICACIÓN BETHESDA		NORMAL		LIE BAJO		LIE ALTO		CA	
MUESTRA INADECUADA		HONGOS		ERITROCITOS		FLORA BACTERIANA		HISTIOCITOS	NÚMERO DE MUESTRA
OBSERVACIONES									

F. DIAGNÓSTICO
- MUCOSA COLONICA DE HISTOLOGIA CONSERVADA SIN DISTORSION ARQUITECTURAL.

G. RECOMENDACIONES

H. DATOS DEL PROFESIONAL RESPONSABLE				
FECHA (aaaa-mm-dd)	HORA (hh:mm)	PRIMER NOMBRE	PRIMER APELLIDO	SEGUNDO APELLIDO
2025-11-11		DAYSÍ	PERON	ORTIZ
NÚMERO DE DOCUMENTO DE IDENTIFICACIÓN	FIRMA		SELLO	
0959841974			 Daysi Perón Ortiz ANATOMOPATOLOGO C.I 0959841974	

A. DATOS DEL ESTABLECIMIENTO USUARIO / PACIENTE

INSTITUCIÓN DEL SISTEMA	UNICODIGO	ESTABLECIMIENTO DE SALUD		NUMERO DE HISTORIA CLINICA	NUMERO DE ARCHIVO		No.HOJA		
IESS	26699	DR. CARLOS ANTONIO ROBLES MEDRANDA		1711556777					
PRIMER APELLIDO	SEGUNDO APELLIDO	PRIMER NOMBRE	SEGUNDO NOMBRE	SEXO	EDAD	CONDICIÓN EDAD (MARCAR)			
						H	D	M	A
LOOR	BRAVO	DENNY	AMPARO	Femenino	55				x

B. EVOLUCIÓN Y PRESCRIPCIONES

FIRMAR AL PIE DE CADA EVOLUCIÓN Y PRESCRIPCIÓN

REGISTRAR CON ROJO LA ADMINISTRACIÓN DE FARMACOS Y COLOCACIÓN DE DISPOSITIVOS MÉDICOS

1. EVOLUCIÓN			2. PRESCRIPCIONES	
FECHA (aaaa-mm-dd)	HORA (hh:mm)	NOTAS DE EVOLUCIÓN	FARMACOTERAPIA E INDICACIONES(Para enfermería y otro profesional de salud)	ADMINISTR. FARMACOS DISPOSITIVOS
31/10/2025	06:00	PACIENTE FEMENINO DE 54 AÑOS DE EDAD , AMBULATORIO , ANTECEDENTE DE HISTERECTOMIA HACE 3 AÑOS, DESDE ENTONCES CUADRO DE ALTERACION EN EL PATRON EVACUATORIO , CONSTIPACION, DEPOSICIONES 2 VECES A LA SEMANA , BRISTOL 2-3 , NIEGA SANGRADO , NO MOCO , ADEMÁS REFIERE DISTENSION ABDOMINAL , GASES, SENSACION DE LLENURA PRECOZ. NUNCA ESTUDIOS ENDOSCOPICOS PREVIOS APP: NO REFIERE APF: NO REFIERE APQX: HISTERECTOMIA HACE 3 AÑOS ALERGIAS: NO REFIERE LABORATORIOS DENTRO DE LIMITES NORMALES VALORACION CARDIOLOGICA OK	1.- CSV 2.- PREPARAR PARA PROCEDIMIENTO 3.- SOL SAL 0,9% 1000cc a 30gts x min 4.-SEGUIR INDICACIONES DE MEDICO RESIDENTE 5.-SE SOLICITA EXAMENES PRE-QUIRURGICOS	
31/10/2025	08:30	PASE A SALA DE RECUPERACION DESPUES DE PROCEDIMIENTO CON SIGNOS VITALES ESTABLES.	1.- BUTIL BROMURO DE HIOSCINBA IV PRN 2.- SEGUIR INDICACIONES	
31/10/2025	09:30	PACIENTE EGRESA ESTABLE HEMODINAMICAMENTE LUEGO DE LA REALIZACION DE ESTUDIOS ENDOSCOPICOS. PCTE EVOLUCIONA FAVORABLEMENTE DESPUES DEL PROCEDIMIENTO. SE MANTIENE ESTABLE HEMODINAMICAMENTE. CLINICAMENTE BIEN. SE DA ALTA, SE EXPLICAN LOS RESULTADOS A PACIENTE Y ACOMPAÑANTE. SE ENTREGAN INDICACIONES AL ALTA.		



Dr. ROBLES MEDRANDA CARLOS ANTONIO
GASTROENTEROLOGO
cedula No. 1307189140

A. DATOS DEL ESTABLECIMIENTO Y USUARIO / PACIENTE									
INSTITUCIÓN DEL SISTEMA	UNICÓDIGO		ESTABLECIMIENTO DE SALUD		NÚMERO DE HISTORIA CLÍNICA ÚNICA		NÚMERO DE ARCHIVO		No. HOJA
IESS	26699		DR. CARLOS ANTONIO ROBLES MEDRANDA		1711556777				
PRIMER APELLIDO	SEGUNDO APELLIDO	PRIMER NOMBRE	SEGUNDO NOMBRE	SEXO	EDAD	CONDICIÓN EDAD (MARCAR)			
						D	H	M	A
LOOR	BRAVO	DENNY	AMPARO	FEMENINO	55				X

B. RESUMEN DE CUADRO CLINICO									
PACIENTE FEMENINO DE 54 AÑOS DE EDAD , AMBULATORIO , ANTECEDENTE DE HISTERECTOMIA HACE 3 AÑOS, DESDE ENTONCES CUADRO DE ALTERACION EN EL PATRON EVACUATORIO , CONSTIPACION, DEPOSICIONES 2 VECES A LA SEMANA , BRISTOL 2-3 , NIEGA SANGRADO , NO MOCO , ADEMAS REFIERE DISTENSION ABDOMINAL , GASES, SENSACION DE LLENURA PRECOZ. NUNCA ESTUDIOS ENDOSCOPICOS PREVIOS APP: NO REFIERE APF: NO REFIERE APQX: HISTERECTOMIA HACE 3 AÑOS ALERGIAS: NO REFIERE LABORATORIOS DENTRO DE LIMITES NORMALES VALORACION CARDIOLOGICA OK PACIENTE EGRESA ESTABLE HEMODINAMICAMENTE LUEGO DE LA REALIZACION DE ESTUDIOS ENDOSCOPICOS. PCTE EVOLUCIONA FAVORABLEMENTE DESPUES DEL PROCEDIMIENTO. SE MANTIENE ESTABLE HEMODINAMICAMENTE. CLINICAMENTE BIEN. SE DA ALTA, SE EXPLICAN LOS RESULTADOS A PACIENTE Y ACOMPAÑANTE. SE ENTREGAN INDICACIONES AL ALTA.									

C. RESUMEN DE EVOLUCIÓN Y COMPLICACIONES									
Evolución					Complicación				
FAVORABLE					NINGUNA				

D. HALLAZGOS RELEVANTES DE EXÁMENES Y PROCEDIMIENTOS DIAGNÓSTICOS									
-ILEOCOLONOSCOPIA NORMAL									

DATOS DEL USUARIO / PACIENTE				
PRIMER APELLIDO	PRIMER NOMBRE	EDAD	NÚMERO DE HISTORIA CLÍNICA ÚNICA	NÚMERO DE ARCHIVO
LOOR	DENNY	55	1711556777	

E. RESUMEN DE TRATAMIENTO Y PROCEDIMIENTOS TERAPÉUTICOS
BAJO ANESTESIA , CON TÉCNICA DE INMERSION EN CLORURO DE SODIO (USANDO 1000 cc APROX), SE INTRODUCE VIDEOCOLONOSCOPIO ACOPLADO AL CAP REVEAL 12.4 MM DESCARTABLE Y A SU VEZ ACOPLADO A KIT DE PROCESADORA POR VIA RECTAL HASTA ILEON DISTAL QUE ENDOSCÓPICAMENTE ES NORMAL. VALVULA ILEOCECAL Y CIEGO NORMALES, COLON ASCENDENTE NORMAL, COLON TRANSVERSO NORMAL, COLON DESCENDENTE NORMAL, COLON SIGMOIDES NORMAL. RECTO NORMAL. CON Pinza de Biopsia Estandar 2.3mm, Long 2300, S/ Aguja canal de trabajo 2.8 . Estéril. Descartable , SE TOMAN BIOPSIAS DE COLON PARA DESCARTAR PROCESOS INFLAMATORIOS MICROSCOPICOS.

F. INDICACIONES DE ALTA / EGRESO
PRÓXIMO CONTROL

G. DIAGNOSTICO DE ALTA / EGRESO	CIE
DIAGNÓSTICO PRINCIPAL	SINDROME DEL COLON IRRITABLE
CAUSA EXTERNA	

H. CONDICIÓN DE ALTA / EGRESO					VIVO	FALLECIDO
ALTA MÉDICA	X	DISCAPACIDAD		RETIRO NO AUTORIZADO	DEFUNCIÓN MENOS DE 48 HORAS	DÍAS DE ESTADIA
ALTA VOLUNTARIA				AUTORIZADO	DEFUNCIÓN MAS DE 48 HORAS	DÍAS DE REPOSO

I. MÉDICOS TRATANTES			
NOMBRE Y APELLIDOS		ESPECIALIDAD	PERÍODO DE RESPONSABILIDAD
1.	Dr. CARLOS ANTONIO ROBLES MEDRANDA	GASTROENTEROLOGO	Dr. ROBLES MEDRANDA CARLOS ANTONIO GASTROENTEROLOGO Cedula No. 1307189140

J. DATOS DEL PROFESIONAL RESPONSABLE				
FECHA	HORA	PRIMER NOMBRE	PRIMER APELLIDO	SEGUNDO APELLIDO
2025-10-31		Dr. CARLOS	ROBLES	MEDRANDA
NÚMERO DE DOCUMENTO DE IDENTIFICACIÓN	FIRMA			SELLO
1307189140				 Dr. ROBLES MEDRANDA CARLOS ANTONIO GASTROENTEROLOGO Cedula No. 1307189140
ELABORADO POR:	Dr. ROBLES MEDRANDA CARLOS ANTONIO		REVISADO POR:	Dr. ROBLES MEDRANDA CARLOS ANTONIO



No existen Registros

Consulta de datos

DATOS DEL BENEFICIARIO

Número de
Documento: *

0903955136

Fecha *

30/10/2025

Ingrese el
valor
mostrado en
la imagen:



OHQeKx

wtTer9

Buscar

RUC de empresa

Nombre del
Financiador

Identificación del
Beneficiario

Nombres del
Beneficiario

Apellidos del
Beneficiario

No existen registros



@Acess_Ec



Acess calidad salud

No existen Registros

SERVICIO GASTROENTEROLOGIA	Fecha de Elaboración:	2025-10-30
	Área-Proceso:	AUDITORIA MEDICA
INFORME TÉCNICO-MÉDICO PARA LA JUSTIFICACIÓN DE PRESTACIONES ADICIONALES A LAS AUTORIZADAS		Página: 1

DATOS GENERALES	
NOMBRES Y APELLIDOS DE PACIENTE:	DENNY AMPARO LOOR BRAVO
CÉDULA DE IDENTIDAD:	1711556777
CÓDIGO DE VALIDACIÓN QUE AUTORIZÓ PRESTACIÓN:	CPPSSG-03-08-2025-RPC-JKAS-33
FECHA DE INGRESO DEL PACIENTE:	2025-10-30
MÉDICO SOLICITANTE:	ROBLES MEDRANDA CARLOS ANTONIO
ESPECIALIDAD / SUBESPECIALIDAD:	GASTROENTEROLOGO

DIAGNÓSTICOS (CIE-10):	
DIAGNÓSTICO(S) QUE JUSTIFICARON EL CÓDIGO DE VALIDACIÓN:	K295 GASTRITIS CRONICA, NO ESPECIFICADA
DIGANÓSTICOS ACTUALES QUE JUSTIFICARÁN LA PRESTACIÓN ADICIONAL:	K295 GASTRITIS CRONICA, NO ESPECIFICADA

CUADRO CLÍNICO DEL PACIENTE QUE JUSTIFICARÁ PRESTACIÓN ADICIONAL	
PACIENTE FEMENINO DE 54 AÑOS DE EDAD , AMBULATORIO , ANTECEDENTE DE HISTERECTOMIA HACE 3 AÑOS, DESDE ENTONCES CUADRO DE ALTERACION EN EL PATRON EVACUATORIO , CONSTIPACION, DEPOSICIONES 2 VECES A LA SEMANA , BRISTOL 2-3 , NIEGA SANGRADO , NO MOCO , ADEMAS REFIERE DISTENSION ABDOMINAL , GASES, SENSACION DE LLENURA PRECOZ. NUNCA ESTUDIOS ENDOSCOPICOS PREVIOS APP: NO REFIERE APF: NO REFIERE APQX: HISTERECTOMIA HACE 3 AÑOS ALERGIAS: NO REFIERE LABORATORIOS DENTRO DE LIMITES NORMALES VALORACION CARDIOLOGICA OK Diagnostico: K295 GASTRITIS CRONICA, NO ESPECIFICADA Conclusion: - HERNIA HIATAL POR DESLIZAMIENTO - ISLOTE DE MUCOSA ECTOPICA EN ESOFAGO DISTAL - PANGASTROPATIA ERITEMATOSA MODERADA	

PROTOCOLOS UTILIZADOS QUE JUSTIFICAN LA PRESTACIÓN ADICIONAL REALIZADA:					
NO.	PROTOCOLOS	TIPO * (SELECCIONE CON UNA X)			OBERVACIONES
		NAC	INTERN.	MBE	
1	PREVENCION, DIAGNOSTICO, TRATAMIENTO DE LA HEMORRAGIA AGUDA DEL TUBO DIGESTIVA ALTO NO VARICEAL, EN LOS TRES NIVELES DE ATENCION		X	X	CATALOGO MAESTRO ISSSTE-133-08
2	Guía de Práctica Clínica Diagnóstico y Tratamiento del Adenocarcinoma Gástrico en Pacientes Adultos Evidencias y Recomendaciones Catalogo Maestro de Guías de Práctica Clínica: IMSS-167-09		X	X	1. Aapro MS, Grunberg SM, Manikhas GM et al. A phase III, double-blind, randomized trial of palonosetron compared with ondansetron in preventing chemotherapy-induced nausea and vomiting following highly emetogenic chemotherapy. Ann Oncol 2006; 17: 1441–1449. 3. Bjelakovic G, Nikolova D, Simonetti RG, Gluud C. Antioxidant supplements for preventing gastrointestinal cancers. Cochrane Database of Systematic Reviews 2004 Issue 4.
3	Guía de Práctica Clínica Diagnóstico y Tratamiento del Adenocarcinoma Gástrico en Pacientes Adultos Evidencias y Recomendaciones Catalogo Maestro de Guías de Práctica Clínica: IMSS-167-09		X	X	1. Aapro MS, Grunberg SM, Manikhas GM et al. A phase III, double-blind, randomized trial of palonosetron compared with ondansetron in preventing chemotherapy-induced nausea and vomiting following highly emetogenic chemotherapy. Ann Oncol 2006; 17: 1441–1449. 3. Bjelakovic G, Nikolova D, Simonetti RG, Gluud C. Antioxidant supplements for preventing gastrointestinal cancers. Cochrane Database of Systematic Reviews 2004 Issue 4.
4	PREVENCION, DIAGNOSTICO, TRATAMIENTO DE LA HEMORRAGIA AGUDA DEL TUBO DIGESTIVA ALTO NO VARICEAL, EN LOS TRES NIVELES DE ATENCION		X	X	CATALOGO MAESTRO ISSSTE-133-08
*TIPO: NACIONALES (NAC), INTERNACIONALES (INTERN), BUENAS PRACTICAS MÉDICAS BASADAS EN MEDICNA BASADA EN EVIDENCIA (MBE)					

PROCEDIMIENTOS ADICIONALES AL AUTORIZADO QUE SERÁN JUSTIFICADOS CON ESTE INFORME:			
NO.	COD. TARIFARIO	DESCRIPCIÓN	
1	70200003	ENDOSCOPIA DIGESTIVA ALTA CON BIOPSIA	
Nota: Este informe no justifica la prescripción de medicamentos fuera del Cuadro Nacional de Medicamentos Básicos sin la autorización debida según la normativa legal vigente para el caso, Homologaciones de procedimientos y/o laboratorios no autorizadas por el Ministerio de Salud Pública, facturación indebida de acuerdo al Tarifario de Prestaciones de Salud pertinente y otras situaciones de igual similitud.			
	NOMBRE	CARGO/ESPECIALIDAD	FIRMA Y SELLO
Elaborado por:	ROBLES MEDRANDA CARLOS ANTONIO	GASTROENTEROLOGO	  Dr. ROBLES MEDRANDA CARLOS ANTONIO GASTROENTEROLOGO cedula No. 1307189140

CÉDULA DE IDENTIDAD   **REPÚBLICA DEL ECUADOR**
DIRECCIÓN GENERAL DE REGISTRO CIVIL, IDENTIFICACIÓN Y CEDULACIÓN
CONDICIÓN CIUDADANA



APELLIDOS
LOOR
BRAVO
NOMBRES
DENNY AMPARO
NACIONALIDAD
ECUATORIANA
FECHA DE NACIMIENTO
21 JUL 1971
LUGAR DE NACIMIENTO
MANABI CHONE
CHONE
FIRMA DEL TITULAR

SEXO
MUJER
AUTOIDENTIFICACIÓN
MESTIZO/A
FECHA DE VENCIMIENTO
14 JUL 2035
MAT/CAN
750890

NUL1711556777 **DENNY LOOR BRAVO**







APELLIDOS Y NOMBRES DEL PADRE
LOOR ANDRADE MAXIMO ELEODORO
APELLIDOS Y NOMBRES DE LA MADRE
BRAVO BRAVO ALIDA CAROLINA
ESTADO CIVIL
SOLTERO

CÓDIGO DACTILAR
E333312222
TIPO SANGRE B-

DONANTE
No donante

LUGAR Y FECHA DE EMISIÓN
DURAN 14 JUL 2025


DIRECTOR GENERAL



I<ECU1151121705<<<<<1711556777
7107218F3507142ECU<NO<DONANTE2
LOOR<BRAVO<<DENNY<AMPARO<<<<<



Instituto Ecuatoriano de Enfermedades Digestivas

Fecha: Guayaquil, 30 de Octubre del 2025

Nombre: DENNY AMPARO LOOR BRAVO

CI. 1711556777

Edad: 55 años

Alergia: NO

Rp:

Dra. Del Valle Zavala Raquel Salome

GASTROENTEROLOGA

C.I. 0916461221



Instituto Ecuatoriano de Enfermedades Digestivas

Fecha: Guayaquil, 30 de Octubre del 2025

Nombre: DENNY AMPARO LOOR BRAVO

CI. 1711556777

Edad: 55 años

Alergia: NO

Prescripción:

Citas médicas



042109180 - 0983753477 -0991051413/0986637750



Av. Abel R. Castillo S/N y Av. Juan Tanca Marengo,
Torre Médica I, mezanine 3, y Torre Medica II, piso 4,
consultorios 405 - 406, Ciudad del Sol(Omnihospital)

Medios Digitales



www.ieced.com.ec



@Ieced

Citas médicas



042109180 - 0983753477 -0991051413/0986637750



Av. Abel R. Castillo S/N y Av. Juan Tanca Marengo,
Torre Médica I, mezanine 3, y Torre Medica II, piso 4,
consultorios 405 - 406, Ciudad del Sol(Omnihospital)

Medios Digitales



www.ieced.com.ec



@Ieced

A. DATOS DEL ESTABLECIMIENTO Y USUARIO / PACIENTE									
INSTITUCION DEL SISTEMA	UNICODIGO	ESTABLECIMIENTO DE SALUD	NÚMERO DE HISTORIA CLÍNICA ÚNICA	NÚMERO DE ARCHIVO					
IESS	26699	DR. CARLOS ANTONIO ROBLES MEDRANDA	1711556777						
PRIMER APELLIDO	SEGUNDO APELLIDO	PRIMER NOMBRE	SEGUNDO NOMBRE	SEXO	EDAD	CONDICIÓN EDAD (MARCAR)			
						H	D	M	A
LOOR	BRAVO	DENNY	AMPARO	Femenino	55				x

B. DIAGNÓSTICOS			CIE
Post Operatorio:	1	GASTRITIS CRONICA, NO ESPECIFICADA	K295

C. PROCEDIMIENTO		Electiva	X	Emergencia		Urgencia	
Proyectado:	GASTRITIS CRONICA, NO ESPECIFICADA						
Realizado:	GASTRITIS CRONICA, NO ESPECIFICADA						

D. INTEGRANTES DEL EQUIPO QUIRÚRGICO			
Cirujano 1:	Dr. ROBLES MEDRANDA CARLOS ANTONIO	Instrumentista:	
Cirujano 2:		Circulante:	
Primer Ayudante:	Dr(a). DEL VALLE ZAVALA RAQUEL SALOME	Anestesiologo/a:	Dr(a). ARRIETA BRICEÑO ANGELICA MARIA
Segundo Ayudante:		Ayudante Anestesia:	
Tercer Ayudante:		Otros:	

E. TIPO ANESTESIA	General		Regional		Sedación	X	Otros	

F. TIEMPOS QUIRÚRGICOS					
FECHA DE OPERACIÓN	DIA	MES	AÑO	HORA DE INICIO	HORA DE TERMINACION
		30	10	2025	08:00:00
Dieresis:					
Exposición y Exploración:					
Hallazgos Quirúrgicos:	- HERNIA HIATAL POR DESLIZAMIENTO - ISLOTE DE MUCOSA ECTOPICA EN ESOFAGO DISTAL - PANGASTROPATIA ERITEMATOSA MODERADA				
Procedimiento Quirúrgico:	BAJO ANESTESIA SE INTRODUCE VIDEOENDOSCOPIO ACOPLADO ALCAP REVEAL 12.4 MM DESCARTABLE A TRAVES DEL BITE BLOCK ADULTO DESCARTABLE POR VIA ORAL. EL ESOFAGO ESTA NORMAL. EL CAMBIO MUCOSO SE SITUA A LOS A LOS 37 CMS DE LOS INCISIVOS Y EL HIATO A 40 CM, ADEMAS SE OBSERVA ISLOTES DE MUCOSA ECTOPICA POR ENCIMA DE LA UNION GASTROESOFAGICA . EL ESTOMAGO MUESTRA EL TECHO NORMAL, EL CUERPO Y EL ANTRO PRESENTA ERITEMA DIFUSO. EL BULBO ESTA NORMAL. LA SEGUNDA PORCION SIN LESIONES. SE TOMA BIOPSIA CON Pinza de Biopsia Estandar 2.3mm, Long 2300, S/ Aguja canal de trabajo 2.8 . Estéril. Descartable DE ANTRO (2) Y CUERPO (2).				

G. COMPLICACIONES DEL PROCEDIMIENTO QUIRÚRGICO

NO

Pérdida Sanguínea total:

ml

Muestra:

Descripción:

H. EXÁMENES HISTOPATOLÓGICOS

Transquirúrgico:

Biopsia por congelación:

SI

NO

Resultado:

Patólogo que reporta:

Histopatológico:

SI

x

NO

Muestra :

I. DIAGRAMA DEL PROCEDIMIENTO

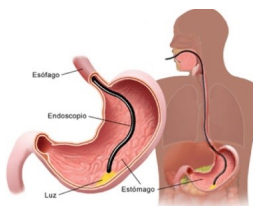

J. DATOS DEL PROFESIONAL RESPONSABLE

NOMBRE Y APELLIDOS	ESPECIALIDAD	FIRMA	SELLO Y NÚMERO DE DOCUMENTO DE IDENTIFICACIÓN
Dr. ROBLES MEDRANDA CARLOS ANTONIO	GASTROENTEROLOGO		Dr. ROBLES MEDRANDA CARLOS ANTONIO GASTROENTEROLOGO cedula No. 1307189140

L. TECNICAS ESPECIALES															
HEMODILUCIÓN			AUTOTRANSFUSIÓN			HIPOTENSIÓN			HIPOTERMIA			CIRCULACIÓN EXTRACOPÓREA			
M. MANTENIMIENTO TEMPERATURA CORPORAL															
MANTA TERMICA			X		CALENTAMIENTO DE FLUIDOS			OTROS							
N. INCIDENTES															
ACTIVIDAD ELÉCTRICA SIN PULSO			ARRITMIA			ASISTOLIA			TRMBOEMBOLIA						
HIPERTERMIA MALIGNA			ANAFILAXIA			ISQUEMIA MIOCÁRDICA			NEUMOTÓRAX						
BRONCOESPASMO			DESPERTAR PROLONGADO			EMBOLIA AÉREA VENOSA			LARINGOESPASMO						
DIFICULTAD DE LA TÉCNICA			OTROS												
O. RESULTADO DE EXÁMENES DE LABORATORIO															
HORA	pH	PO2	PCO2	HCO3	EB	SAT. O2	LACTATO	GLUCOSA	Na	K	Cl	HCTO	HB	OTRO	
1															
2															
3															
4															
5															
6															
7															
8															
9															
10															
P. OBSERVACIONES															
PACIENTE PASA A SALA DE RECUPERACIÓN EN CONDICIONES ESTABLES															
Q. CONDICIONES DE EGRESO															
CONDICIONES AL SALIR		EXTUBADO	X	CONDUCTIDO A	UNIDAD DE CUIDADOS POST ANESTÉSICO	X	UNIDAD DE CUIDADOS INTENSIVOS		CRÍTICOS DE EMERGENCIA		MORGUE				
		INTUBADO													
CONSTANTES VITALES DE ENTREGA		TA	108/70mmhg	FC	75	FR	14	SAT.O2		99	T°	37			
R. DATOS DEL PROFESIONAL RESPONSABLE															
HORA	08:30:00	NOMBRE Y APELLIDO DEL PROFESIONAL	ARRIETA BRICEÑO ANGELICA MARIA			FIRMA	<i>Angelica H. Arrieta B.</i>			SELLO Y CÓDIGO	Dra. ARRIETA BRICEÑO ANGELICA MARIA ANESTESIOLOGIA Cedula No. 1759345422				

Paciente:	LOOR BRAVO DENNY AMPARO	Edad:	55 años	Identificacion:	1711556777
Procedimiento:	ENDOSCOPIA DIGESTIVA ALTA				
Referido por:	AESMED	Fecha:	30/10/2025		



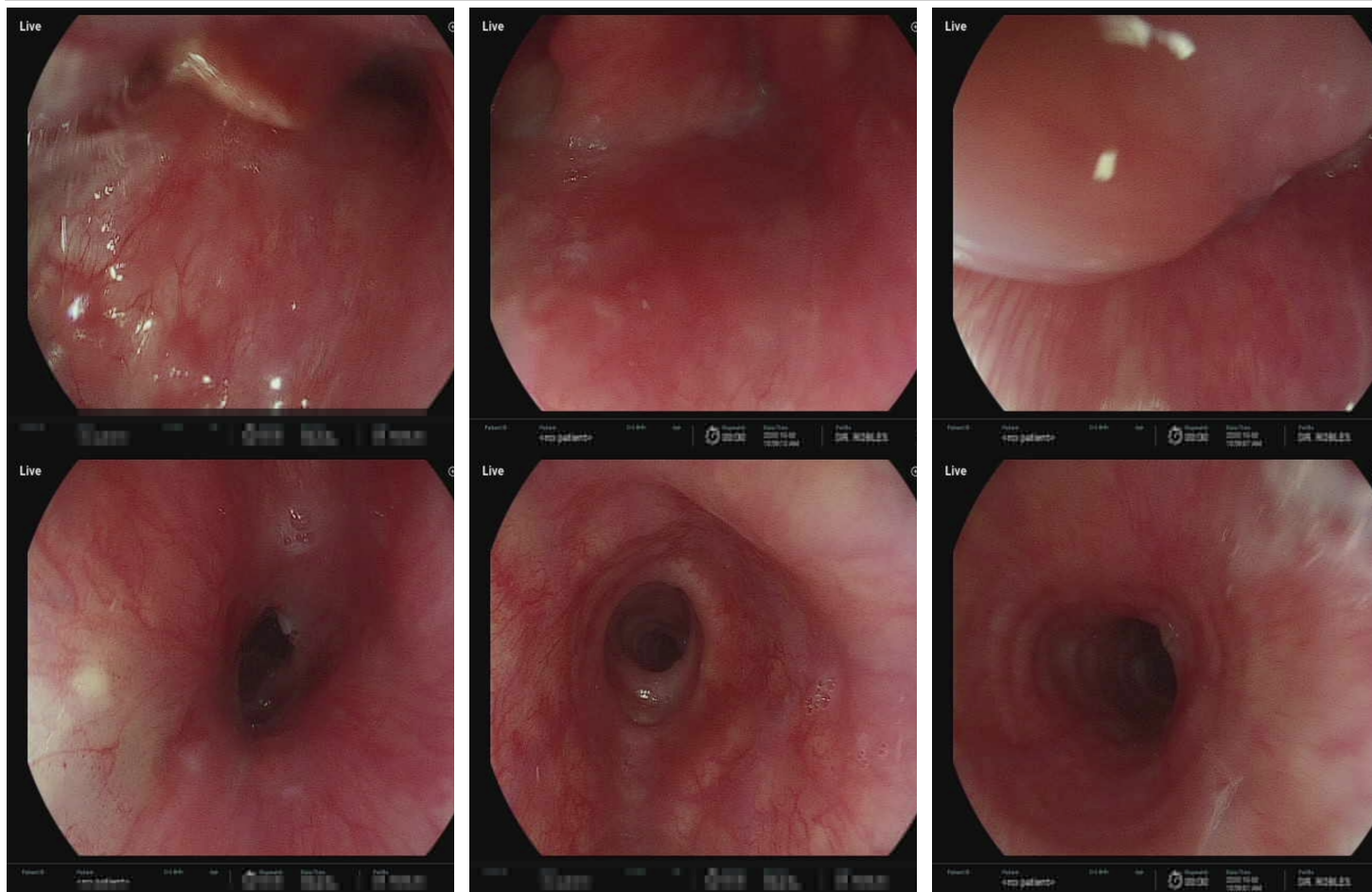

Hallazgos

BAJO ANESTESIA GENERAL, CON TÉCNICA DE INMERSION EN SOLUCION SALINA (USANDO 1000 cc APROX), SE INTRODUCE VIDEOCOLONOSCOPIO ACOPLADO A KIT DE PROCESADORA POR VIA RECTAL HASTA ILEON DISTAL QUE ENDOSCOPICAMENTE ES NORMAL. VALVULA ILEOCECAL Y CIEGO NORMALES, COLON ASCENDENTE NORMAL, COLON TRANSVERSO NORMAL, COLON DESCENDENTE NORMAL, COLON SIGMOIDES NORMAL. RECTO NORMAL. CON PINZA ENDOSCOPICA DE BIOPSIA DESCARTABLE, SE TOMAN BIOPSIAS DE COLON PARA DESCARTAR PROCESOS INFLAMATORIOS MICROSCOPICOS.

Conclusiones

ILEOCOLONOSCOPIA NORMAL

Dr. Carlos Antonio Robles Medranda
GASTROENTEROLOGO
C.I 1307189140

CARLOS ANTONIO ROBLES MEDRANDA

INSTITUCION DEL SISTEMA

UNICODIGO

ESTABLECIMIENTO DE SALUD

NÚMERO DE HISTORIA CLÍNICA ÚNICA

NÚMERO DE ARCHIVO

IESS

26699

DR. CARLOS ANTONIO ROBLES MEDRANDA

1711556777

PRIMER APELLIDO

SEGUNDO APELLIDO

PRIMER NOMBRE

SEGUNDO NOMBRE

FECHA DE NACIMIENTO

SEXO

EDAD

CONDICIÓN EDAD (MARCAR)

LOOR

BRAVO

DENNY

AMPARO

1971-07-21

Femenino

55

H

D

M

A

SERVICIO

ESPECIALIDAD

PRIORIDAD

HORA DE TOMA

FECHA DE TOMA

EMERGENCIA

CONSULTA EXTERNA

HOSPITALIZACIÓN

GASTROENTEROLOGO

URGENTE

RUTINA

X

30/10/2025

HISTOPATOLOGÍA

CITOLOGÍA

REVISIÓN DE LAMINILLAS

TRANSOPERATORIO

OTROS TIPO DE ESTUDIO:

X

DESCRIPCIÓN

Se toma biopsia de BIOPSIA DE ANTRO (2) Y CUERPO (2).

CUADRO CLÍNICO

PACIENTE FEMENINO DE 54 AÑOS DE EDAD , AMBULATORIO , ANTECEDENTE DE HISTERECTOMIA HACE 3 AÑOS, DESDE ENTONCES CUADRO DE ALTERACION EN EL PATRON EVACUATORIO , CONSTIPACION, DEPOSICIONES 2 VECES A LA SEMANA , BRISTOL 2-3 , NIEGA SANGRADO , NO MOCO , ADEMÁS REFIERE DISTENSION ABDOMINAL , GASES, SENSACION DE LLENURA PRECOZ. NUNCA ESTUDIOS ENDOSCOPICOS PREVIOS

APP: NO REFIERE

APF: NO REFIERE

APQX: HISTERECTOMIA HACE 3 AÑOS

ALERGIAS: NO REFIERE

LABO Y CARDIO OK

RESULTADOS DE LABORATORIO

DATOS DE IMAGEN

TRATAMIENTO

PROCEDIMIENTO REALIZADO PARA OBTENCIÓN MUESTRA

ENDOSCOPIA DIGESTIVA ALTA

E. DIAGNOSTICOS

PRE=PRESUMTIVO
DEF=DEFINITIVO

CIE PRE DEF

F. MUESTRA O PIEZA / NUMERO

DESCRIBIR EL ORIGEN Y NUMERO DE MUESTRAS ENVIADAS

1.

GASTRITIS CRONICA, NO ESPECIFICADA

K295

X

2.

3.

4.

5.

MATERIAL

ANTICONCEPCIÓN

TERAPIA HORMONAL

EDAD DE:

PARIDAD

FECHAS

ENDOCERVIX

EXOCERVIX

VAGINAL

ENDOMETRIAL

OTROS

NINGUNA

HORMONAL

DIU

LIGADURA

OTRO

MENARQUIA

MENOPAUSIA

INICIO DE RELACIONES SEXUALES

GESTACIONES

PARTOS

ABORTOS

CESÁREAS

ÚLTIMA MENSTRUACIÓN

ÚLTIMO PARTO

ÚLTIMA CITOLOGÍA

DESCRIPCIÓN MACROSCÓPICA

DIAGNÓSTICO DE ÚLTIMA CITOLOGÍA:

H. BIOLOGÍA MOLECULAR Y GENÉTICA

FECHA (aaaa-mm-dd)

HORA DE SOLICITUD (hh:mm)

PRIMER NOMBRE

PRIMER APELLIDO

SEGUNDO APELLIDO

2025-10-30

09:48:25

RAQUEL

DEL VALLE

ZAVALA

NÚMERO DE DOCUMENTO DE IDENTIFICACIÓN

FIRMA

SELLO

0916461221



Dr(a). DEL VALLE ZAVALA RAQUEL SALOME

GASTROENTEROLOGO

MSP No. 0916461221

FECHA DE RECEPCIÓN (aaaa-mm-dd)

HORA DE RECEPCIÓN (hh:mm)

NOMBRE Y APELLIDO DE LA PERSONA QUIEN ENTREGA LA MUESTRA

NOMBRE Y APELLIDO DE LA PERSONA QUIEN RECIBE LA MUESTRA

CÓDIGO INTERNO DE MUESTRA

SNS-MSP/HCU-form.013A/2021

ANATOMÍA PATOLÓGICA - SOLICITUD

A. DATOS DEL ESTABLECIMIENTO USUARIO / PACIENTE									
INSTITUCIÓN DEL SISTEMA	UNICODIGO	ESTABLECIMIENTO DE SALUD		NUMERO DE HISTORIA CLINICA	NUMERO DE ARCHIVO		No.HOJA		
IESS	26699	DR. CARLOS ANTONIO ROBLES MEDRANDA		1711556777					
PRIMER APELLIDO	SEGUNDO APELLIDO	PRIMER NOMBRE	SEGUNDO NOMBRE	SEXO	EDAD	CONDICIÓN EDAD (MARCAR)			
						H	D	M	A
LOOR	BRAVO	DENNY	AMPARO	Femenino	55				x

B. EVOLUCIÓN Y PRESCRIPCIONES				
REGISTRAR CON ROJO LA ADMINISTRACIÓN DE FARMACOS Y COLOCACIÓN DE DISPOSITIVOS MÉDICOS				
FIRMAR AL PIE DE CADA EVOLUCIÓN Y PREESCRIPCIÓN				
1. EVOLUCIÓN			2. PRESCRIPCIONES	
FECHA (aaaa- mm - dd)	HORA (hh:mm)	NOTAS DE EVOLUCIÓN	FARMACOTERAPIA E INDICACIONES(Para enfermería y otro profesional de salud)	ADMINISTR. FARMACOS DISPOSITIVOS
30/10/2025	06:00	PACIENTE FEMENINO DE 54 AÑOS DE EDAD , AMBULATORIO , ANTECEDENTE DE HISTERECTOMIA HACE 3 AÑOS, DESDE ENTONCES CUADRO DE ALTERACION EN EL PATRON EVACUATORIO , CONSTIPACION, DEPOSICIONES 2 VECES A LA SEMANA , BRISTOL 2-3 , NIEGA SANGRADO , NO MOCO , ADEMAS REFIERE DISTENSION ABDOMINAL , GASES, SENSACION DE LLENURA PRECOZ. NUNCA ESTUDIOS ENDOSCOPICOS PREVIOS APP: NO REFIERE APF: NO REFIERE APQX: HISTERECTOMIA HACE 3 AÑOS ALERGIAS: NO REFIERE LABORATORIOS DENTRO DE LIMITES NORMALES VALORACION CARDIOLOGICA OK	1.- CSV 2.- PREPARAR PARA PROCEDIMIENTO 3.- SOL SAL 0,9% 1000cc a 30gts x min 4.-SEGUIR INDICACIONES DE MEDICO RESIDENTE 5.-SE SOLICITA EXAMENES PRE-QUIRURGICOS	
30/10/2025	08:30	PASE A SALA DE RECUPERACION DESPUES DE PROCEDIMIENTO CON SIGNOS VITALES ESTABLES.	1.- BUTIL BROMURO DE HIOSCINBA IV PRN 2.- SEGUIR INDICACIONES	
30/10/2025	09:30	PACIENTE EGRESA ESTABLE HEMODINAMICAMENTE LUEGO DE LA REALIZACION DE ESTUDIOS ENDOSCOPICOS. PCTE EVOLUCIONA FAVORABLEMENTE DESPUES DEL PROCEDIMIENTO. SE MANTIENE ESTABLE HEMODINAMICAMENTE. CLINICAMENTE BIEN. SE DA ALTA, SE EXPLICAN LOS RESULTADOS A PACIENTE Y ACOMPAÑANTE. SE ENTREGAN INDICACIONES AL ALTA.		



Dr. ROBLES MEDRANDA CARLOS ANTONIO
GASTROENTEROLOGO
cedula No. 1307189140

A. DATOS DEL ESTABLECIMIENTO Y USUARIO / PACIENTE									
INSTITUCIÓN DEL SISTEMA	UNICÓDIGO		ESTABLECIMIENTO DE SALUD		NÚMERO DE HISTORIA CLÍNICA ÚNICA		NÚMERO DE ARCHIVO		No. HOJA
IESS	26699		DR. CARLOS ANTONIO ROBLES MEDRANDA		1711556777				
PRIMER APELLIDO	SEGUNDO APELLIDO	PRIMER NOMBRE	SEGUNDO NOMBRE	SEXO	EDAD	CONDICIÓN EDAD (MARCAR)			
						D	H	M	A
LOOR	BRAVO	DENNY	AMPARO	FEMENINO	55				X

B. RESUMEN DE CUADRO CLINICO									
PACIENTE FEMENINO DE 54 AÑOS DE EDAD , AMBULATORIO , ANTECEDENTE DE HISTERECTOMIA HACE 3 AÑOS, DESDE ENTONCES CUADRO DE ALTERACION EN EL PATRON EVACUATORIO , CONSTIPACION, DEPOSICIONES 2 VECES A LA SEMANA , BRISTOL 2-3 , NIEGA SANGRADO , NO MOCO , ADEMAS REFIERE DISTENSION ABDOMINAL , GASES, SENSACION DE LLENURA PRECOZ. NUNCA ESTUDIOS ENDOSCOPICOS PREVIOS APP: NO REFIERE APF: NO REFIERE APQX: HISTERECTOMIA HACE 3 AÑOS ALERGIAS: NO REFIERE LABORATORIOS DENTRO DE LIMITES NORMALES VALORACION CARDIOLOGICA OK PACIENTE EGRESA ESTABLE HEMODINAMICAMENTE LUEGO DE LA REALIZACION DE ESTUDIOS ENDOSCOPICOS. PCTE EVOLUCIONA FAVORABLEMENTE DESPUES DEL PROCEDIMIENTO. SE MANTIENE ESTABLE HEMODINAMICAMENTE. CLINICAMENTE BIEN. SE DA ALTA, SE EXPLICAN LOS RESULTADOS A PACIENTE Y ACOMPAÑANTE. SE ENTREGAN INDICACIONES AL ALTA.									

C. RESUMEN DE EVOLUCIÓN Y COMPLICACIONES									
Evolución					Complicación				
FAVORABLE					NINGUNA				

D. HALLAZGOS RELEVANTES DE EXÁMENES Y PROCEDIMIENTOS DIAGNÓSTICOS									
- HERNIA HIATAL POR DESLIZAMIENTO - ISLOTE DE MUCOSA ECTOPICA EN ESOFAGO DISTAL - PANGASTROPATIA ERITEMATOSA MODERADA									

DATOS DEL USUARIO / PACIENTE				
PRIMER APELLIDO	PRIMER NOMBRE	EDAD	NÚMERO DE HISTORIA CLÍNICA ÚNICA	NÚMERO DE ARCHIVO
LOOR	DENNY	55	1711556777	

E. RESUMEN DE TRATAMIENTO Y PROCEDIMIENTOS TERAPÉUTICOS

BAJO ANESTESIA SE INTRODUCE VIDEOENDOSCOPIO ACOPLADO AL CAP REVEAL 12.4 MM DESCARTABLE A TRAVES DEL BITE BLOCK ADULTO DESCARTABLE POR VIA ORAL. EL ESOFAGO ESTA NORMAL. EL CAMBIO MUCOSO SE SITUA A LOS A LOS 37 CMS DE LOS INCISIVOS Y EL HIATO A 40 CM, ADEMÁS SE OBSERVA ISLOTES DE MUCOSA ECTÓPICA POR ENCIMA DE LA UNIÓN GASTROESOFÁGICA . EL ESTÓMAGO MUESTRA EL TECHO NORMAL, EL CUERPO Y EL ANTRO PRESENTA ERITEMA DIFUSO. EL BULBO ESTA NORMAL. LA SEGUNDA PORCIÓN SIN LESIONES. SE TOMA BIOPSIA CON Pinza de Biopsia Estandar 2.3mm, Long 2300, S/ Aguja canal de trabajo 2.8 . Estéril. Descartable DE ANTRO (2) Y CUERPO (2).

F. INDICACIONES DE ALTA / EGRESO

PRÓXIMO CONTROL

G. DIAGNOSTICO DE ALTA / EGRESO

		CIE
DIAGNÓSTICO PRINCIPAL	GASTRITIS CRONICA, NO ESPECIFICADA	K295
CAUSA EXTERNA		

H. CONDICIÓN DE ALTA / EGRESO

VIVO				FALLECIDO	
ALTA MÉDICA	X	DISCAPACIDAD	RETIRO NO AUTORIZADO	DEFUNCIÓN MENOS DE 48 HORAS	DÍAS DE ESTADIA
ALTA VOLUNTARIA			AUTORIZADO	DEFUNCIÓN MAS DE 48 HORAS	DÍAS DE REPOSO

I. MÉDICOS TRATANTES

NOMBRE Y APELLIDOS		ESPECIALIDAD	SELLO Y NÚMERO DE DOCUMENTO DE IDENTIFICACIÓN DEL PROFESIONAL	PERÍODO DE RESPONSABILIDAD
1.	Dr. CARLOS ANTONIO ROBLES MEDRANDA	GASTROENTEROLOGO	Dr. ROBLES MEDRANDA CARLOS ANTONIO GASTROENTEROLOGO Cedula No. 1307189140	

J. DATOS DEL PROFESIONAL RESPONSABLE

FECHA	HORA	PRIMER NOMBRE	PRIMER APELLIDO	SEGUNDO APELLIDO
2025-10-30		Dr. CARLOS	ROBLES	MEDRANDA
NÚMERO DE DOCUMENTO DE IDENTIFICACIÓN		FIRMA		SELLO
1307189140				 Dr. ROBLES MEDRANDA CARLOS ANTONIO GASTROENTEROLOGO Cedula No. 1307189140
ELABORADO POR:		Dr. ROBLES MEDRANDA CARLOS ANTONIO	REVISADO POR:	Dr. ROBLES MEDRANDA CARLOS ANTONIO